

IMÁGENES N°1 Y N° 2 (radiografía AP y lateral de rodilla izquierda)



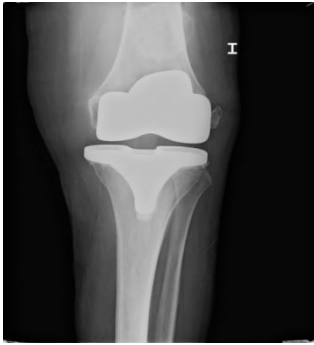

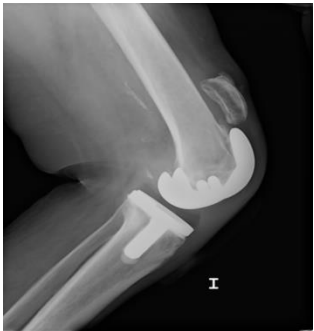

IMÁGENES N° 3 Y N° 4 (radiografía de control postoperatorio AP y lateral)





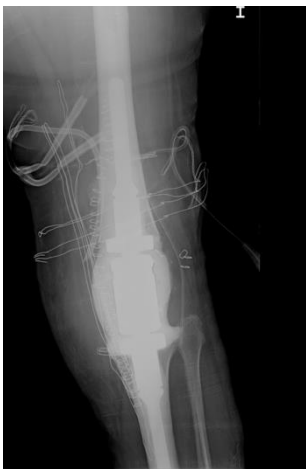

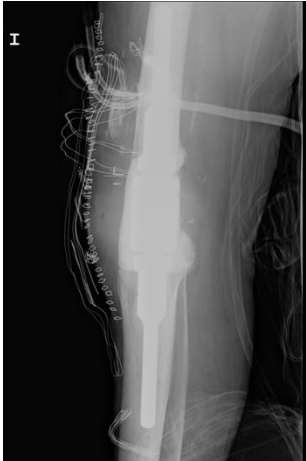

IMÁGENES N°5 Y N°6 (radiografía de rodilla izquierda meses post-cirugía AP y lateral)

