

Figura 1: paciente varón de 63 con enfermedad de Müller Weiss bilateral, con más afectación del pie derecho, se aprecia varo del talón con prominencia medial en medio pie derecho.



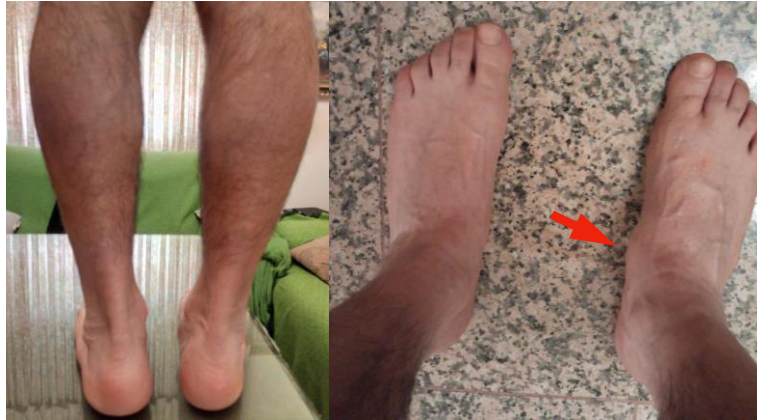

Blank lines for text entry.

Figura 2: paciente varón de 63 con enfermedad de Müller Weiss bilateral, se puede apreciar aplastamiento del arco longitudinal medial, escafoides con forma de coma y primer metatarsiano corto.



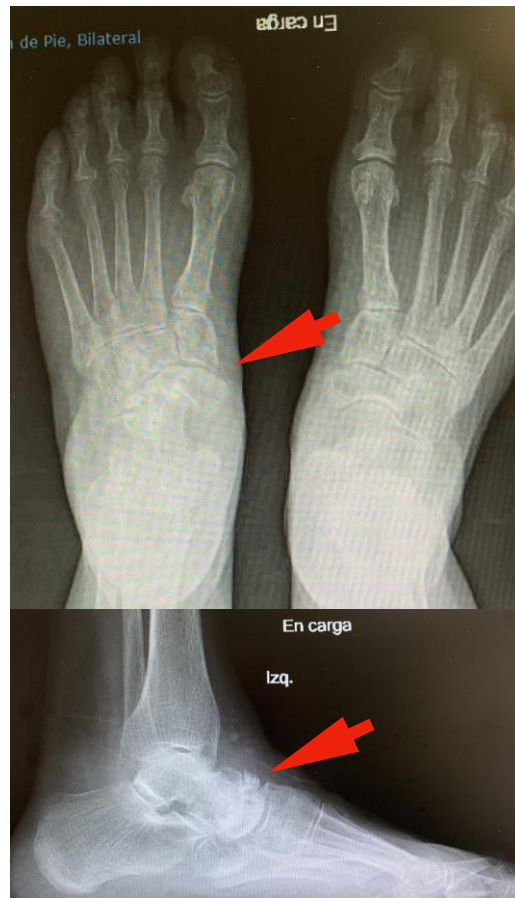

Figura 3: paciente de 72 años mujer, con enfermedad de Müller Weiss en pie izquierdo, en la proyección anteroposterior se aprecia escafoides con forma de coma, y en la lateral se aprecia fragmentación y pequeño fragmento dorsal de escafoides. Pudiera corresponder a la etapa 4 de la clasificación de Maceira



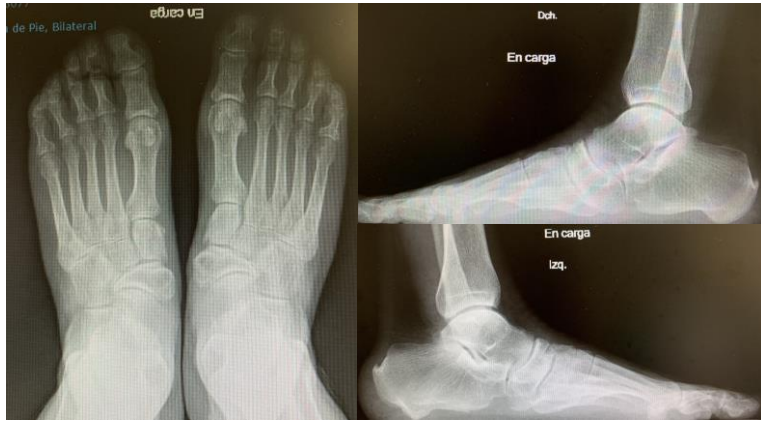

Blank area for notes or additional information.



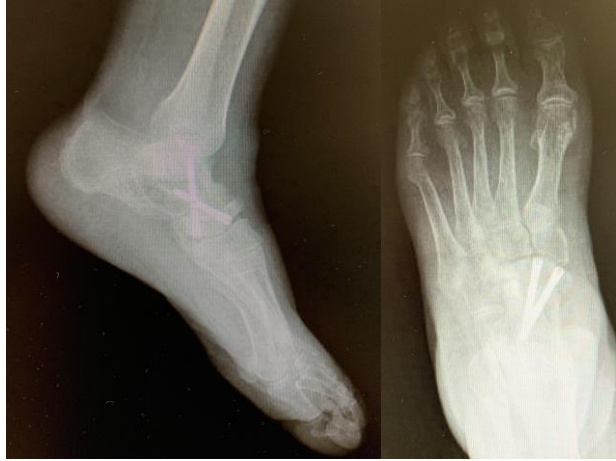

Figura 4: artrodesis astrágalo escafoidea aislada fijada con tornillos Acutrak