



Imagen número 1: lesión inicial esternal



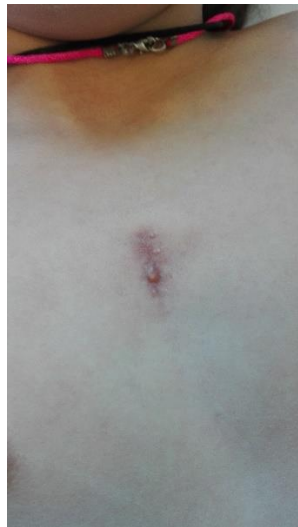

Imagen número 2: resolución de la lesión
persistiendo una mínima zona cicatricial