

Anexo 1:

Foto 1 (Imagen policaries severa)



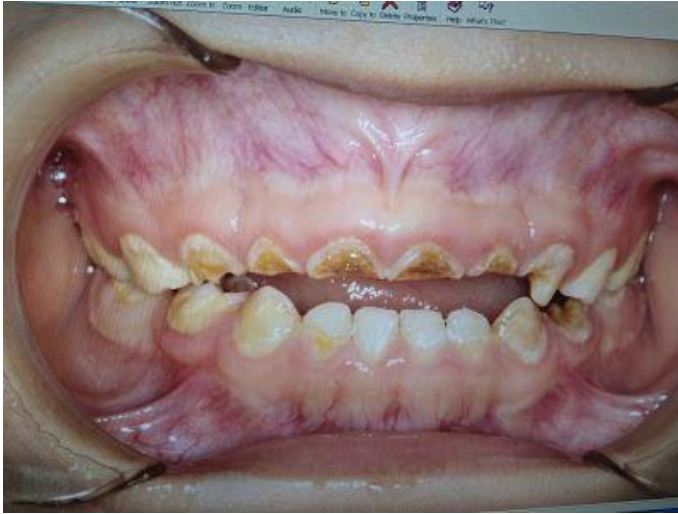

Foto 2 (Imagen tras reconstrucción policaries severa)

