

Imágenes



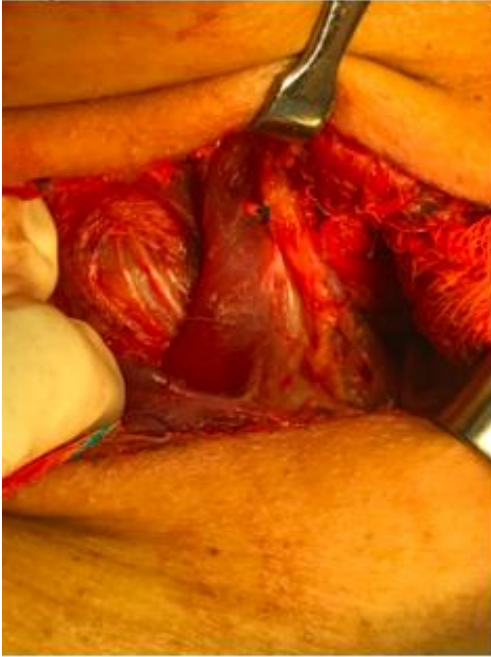

Figura 1. Disección de asa cervical.



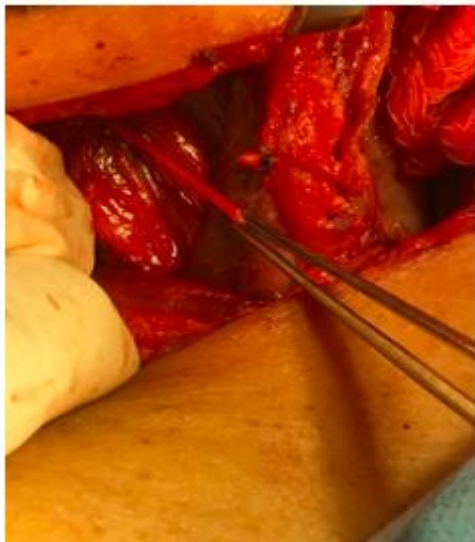

Figura 2. Disección de asa de hipogloso y descenso. Los injertos de interposición comúnmente utilizados en el cuello incluyen el nervio de asa cervical y el nervio hipogloso.



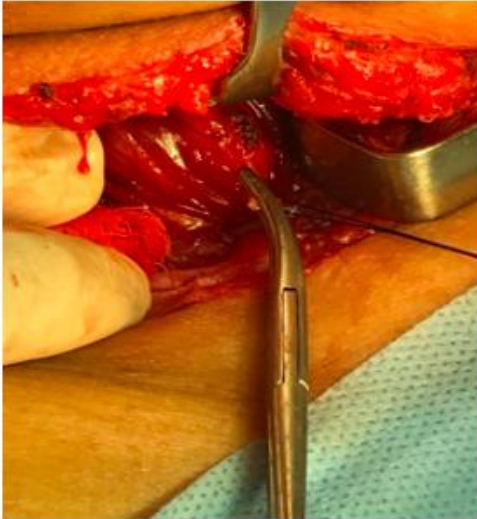

Figura 3.

Se revisa región cervical derecha encontrando nervio laríngeo recurrente derecho seccionado a 2 mm de entrada a membrana cricofaríngea se decide realizar plastia con asa cervical, se localiza nervio hipogloso adyacente a carótida interna y omohiideo, se disecciona 3 cm hacia 3 cm hacia arriba y abajo, se tuneliza por detrás de omohiideo y se anastomosa con extremo proximal de laríngeo recurrente, con nylon 10-0