

Figura 1. Fotografías faciales e intraorales y radiografías al inicio de tratamiento.

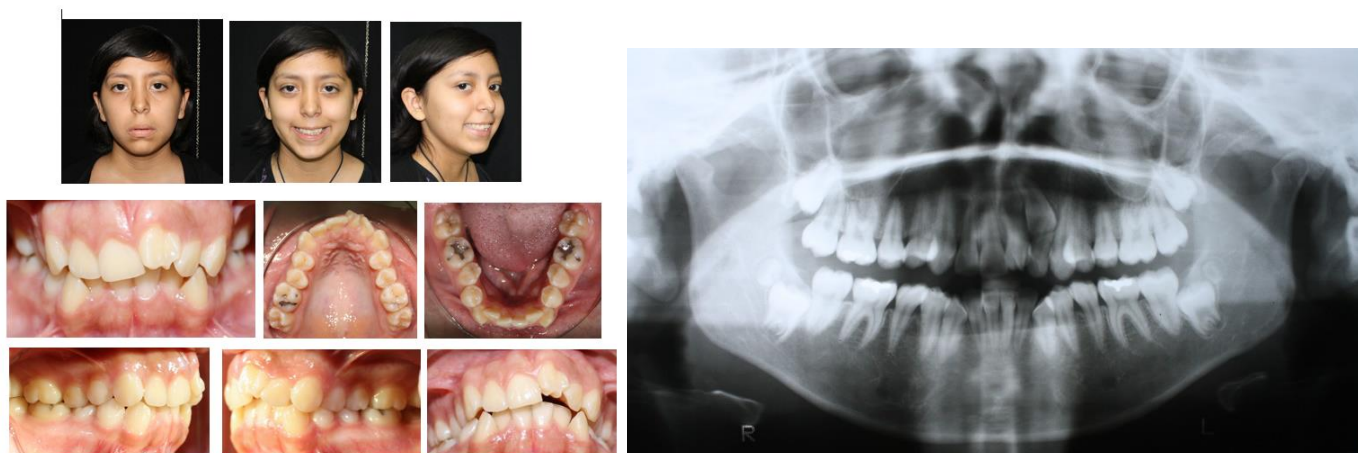

Figura 2. Secuencia de tratamiento vista frontal



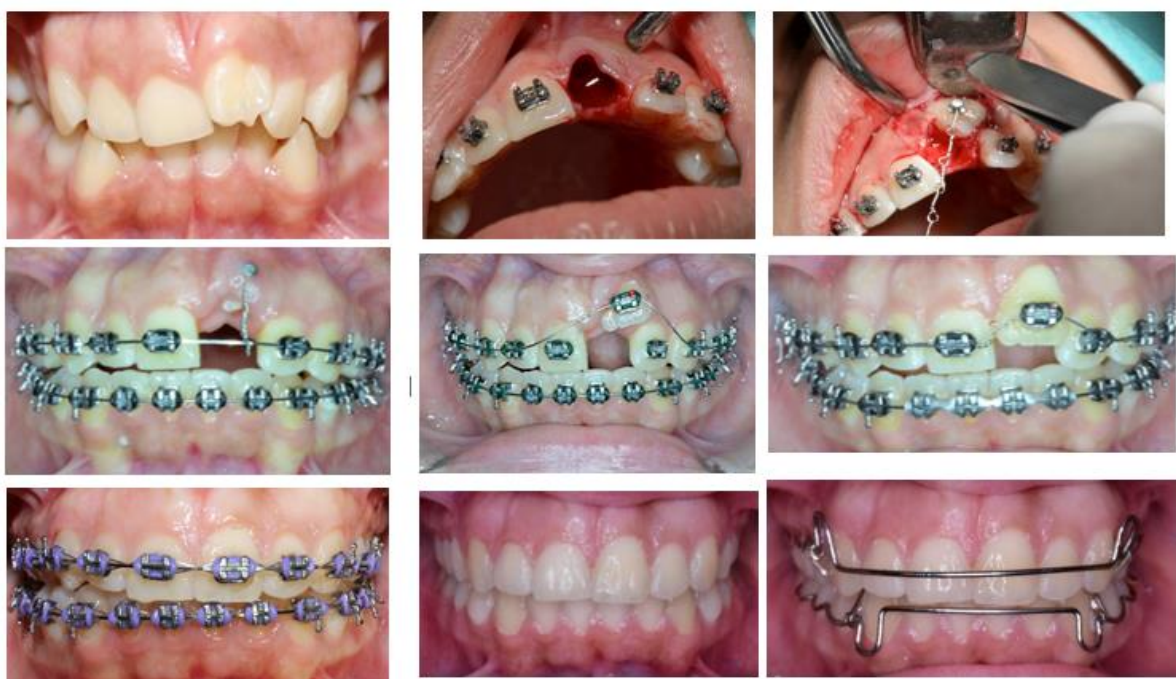

Figura 3. Fotografías comparativas de inicio y final de tratamiento

