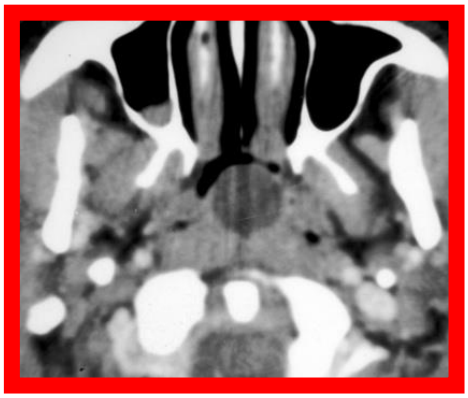

Imagen 1. TC corte axial donde se evidencia lesión quística en nasofaringe.

Clasificación quistes nasofaríngeos: ***(Nicolai et al, 1989)***		
	Quistes de la línea media	**Quistes laterales**
Congénitos	– Quistes de la bolsa faríngea embrionaria – Quistes de la bolsa de Rathke.	- Quistes de origen braquial.
Adquiridos	– Quistes de retención del receso medial de la amígdala faríngea – Quistes de retención de las glándulas seromucosas	- Quistes de retención de las glándulas seromucosas

Tabla 1. Clasificación de los quistes nasofaríngeos *(Nicolai et al, 1989)*