



Imagen 1. RMN Cerebral al diagnóstico: Secuencia T1 con contraste.

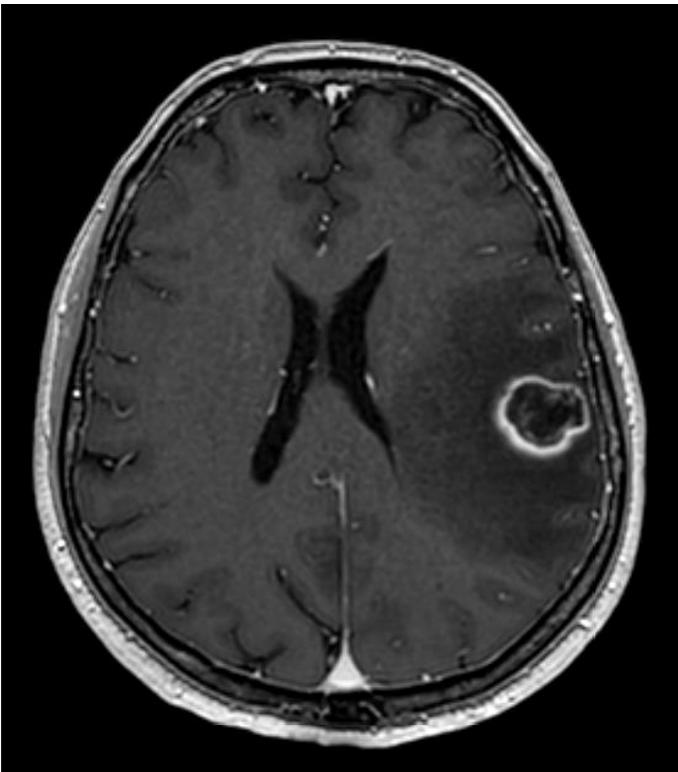

Imagen 3. RMN Cerebral de control 3 semanas tras Radiocirugía: Secuencia T1 con contraste.

Importante incremento del edema perilesional.



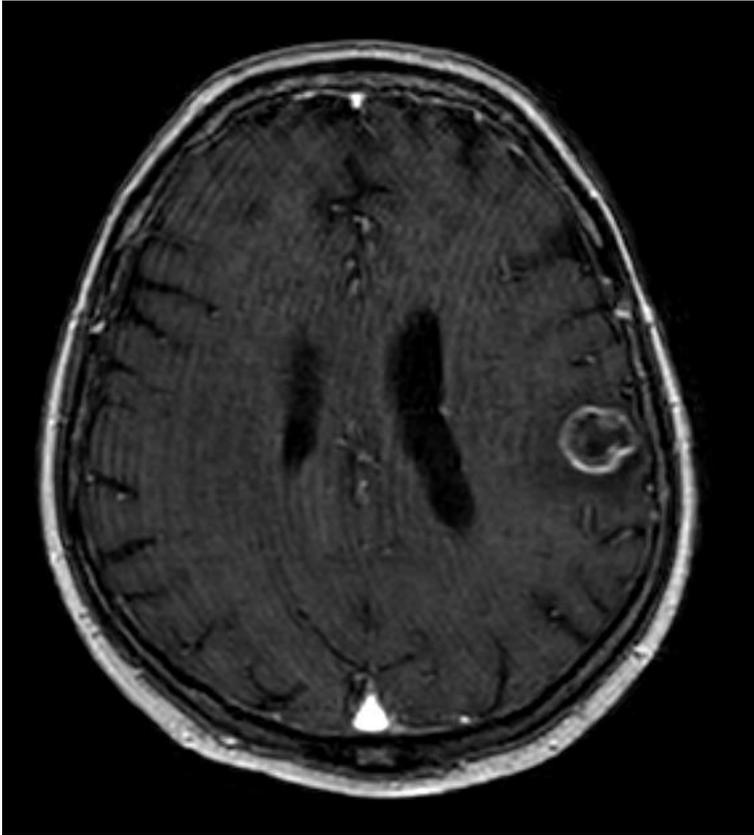

Imagen 4. RMN Cerebral de control 3 meses post Radiocirugía: secuencia T1 con contraste. Mejoría del edema perilesional y ligera disminución de tamaño de LOE así como disminución de captación de contraste.

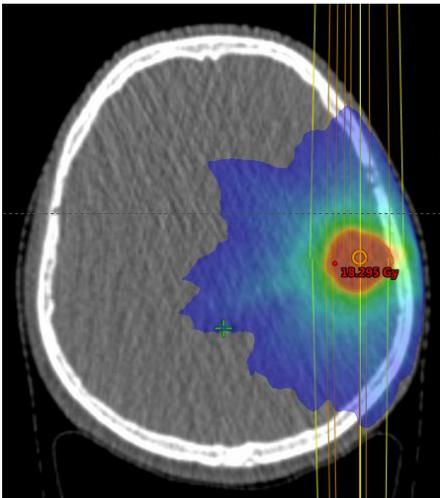

Imagen 2. Distribución de dosis Radiocirugía.