



Figura 1 y 2.

(fotografía de frente donde se muestra mordida abierta anterior por labio corto, y fotografía de perfil)



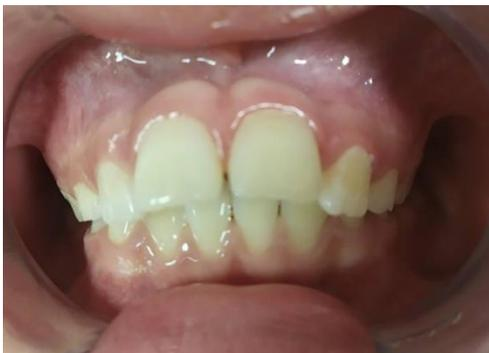

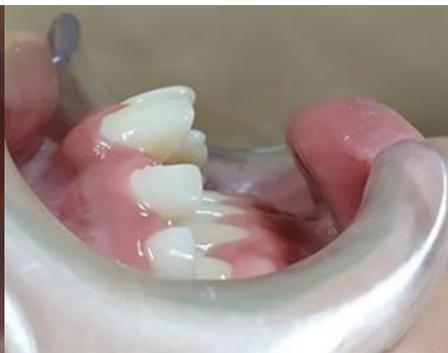

Figura 3 y 4.

(fotografías intraorales en oclusión con línea media inferior desviada a la izquierda donde se observa mordida abierta anterior y sobremordida horizontal)



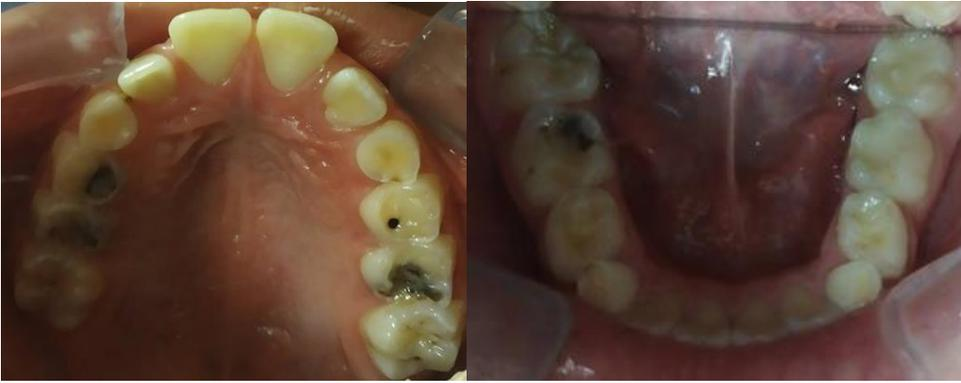

Figura 5 y 6.

(Fotografías oclusales, superior e inferior donde se observan múltiples lesiones cariosas)



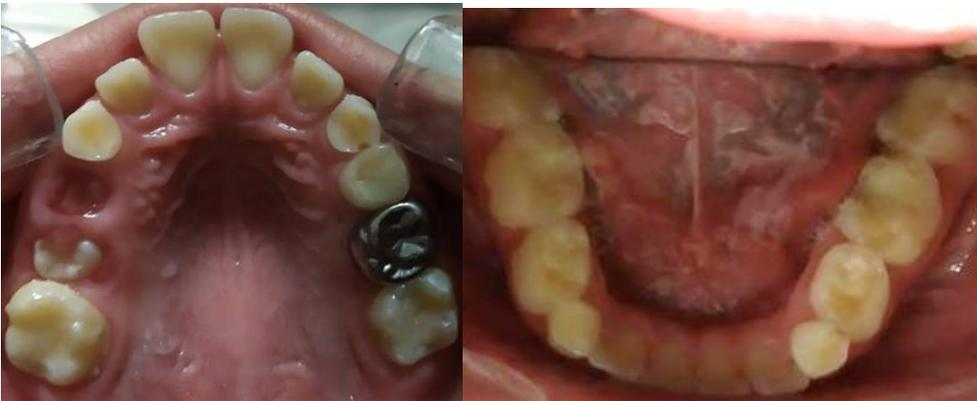

Figura 7 y 8.

(Restauraciones finales)