

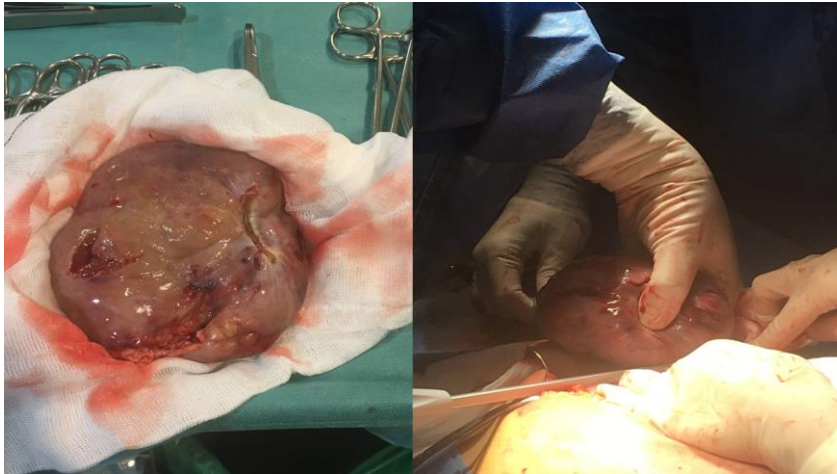


Imagen 1.- Masa ovárica extirpada durante la cirugía.



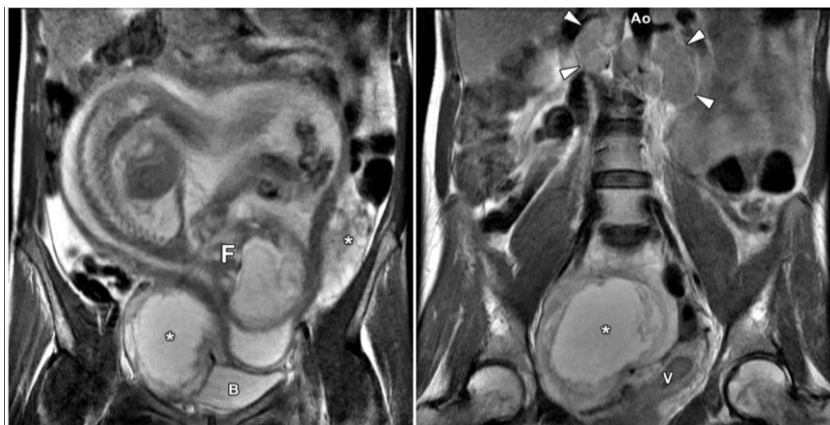

Imagen 2- (a) Coronal T2-RM muestra la relación del feto (F) y de las dos masas ováricas (*)
(b) Adenopatías paraaorticas (punta de flecha). B: vejiga; V: vagina. Ao: aorta.