



ECG. RS, frecuencia cardíaca 100 lpm, eje izquierdo, P pulmonar picuda (crecimiento ventricular derecho), onda S profunda en V1 y R alta en V5, S+R > 35mm, PR normal, sin alteraciones en la repolarización.

3

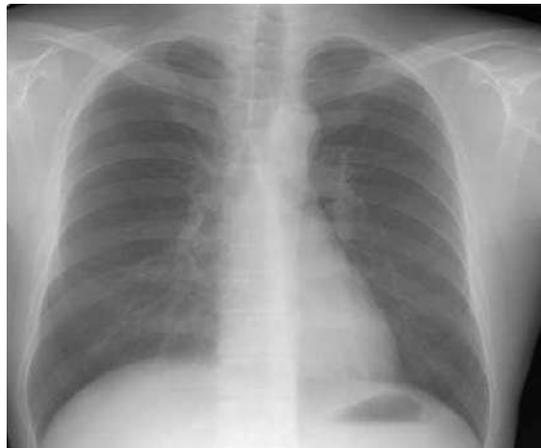

Radiografía Tórax: Silueta cardíaca de tamaño normal. No existen líneas A y B de Kerley bilaterales. No hay evidencia de derrame pleural. No se aprecian anomalías en las partes blandas y en el marco óseo.

4



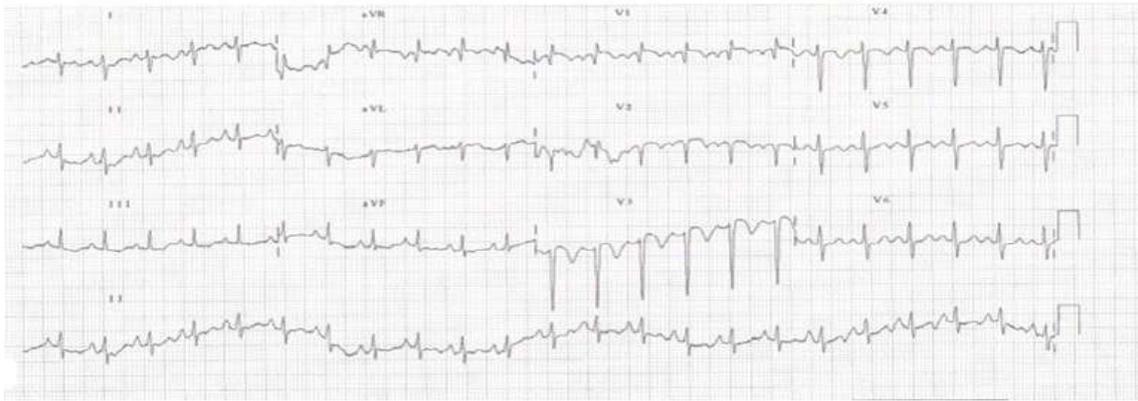

ECG: RS, Fc 140 lpm, eje, P picuda, signos de hipertrofia VI, leve elevación del ST V1-V3, inversión T en V1 - V4, (sobrecarga ventricular derecha).



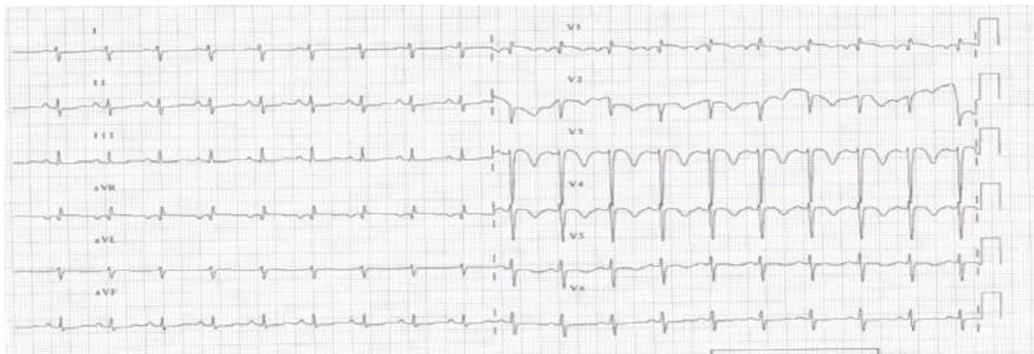

ECG: Rs Fc 114 lpm, eje derecho negativo, P picuda, PR normal, T negativa en V1-V6, leve elevación ST en V1