## ANEXOS



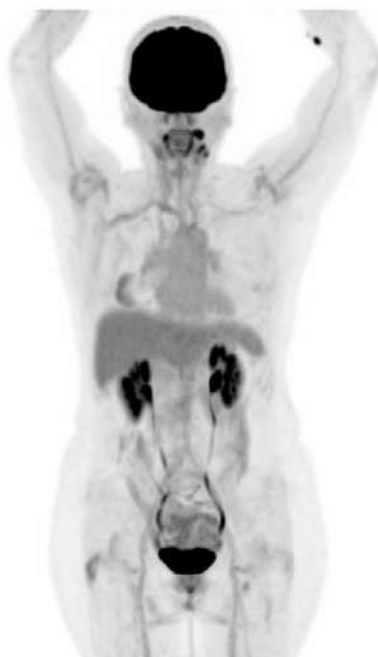

**Figura 1.** a) Imagen MIP de estudio  $^{18}\text{F}$ -FDG PET oncológico. Es posible apreciar aumento del metabolismo en región pectoral anterior de hemitórax derecho de etiología indeterminada, así como algunos focos de hipermetabolismo en región cervical izquierda (en relación con etiología inflamatoria/reactiva).



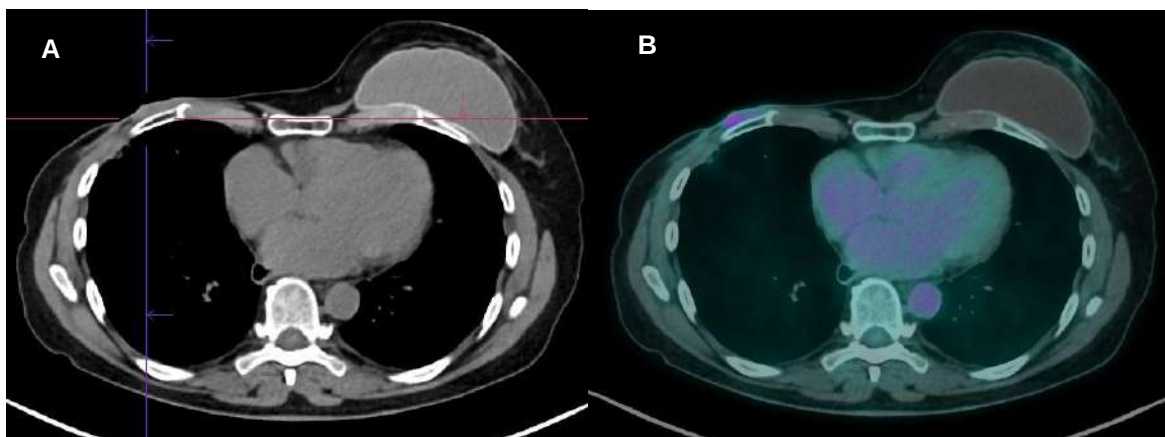

quirúrgico. b)  $^{18}\text{F}$ -FDG/CT corte axial, se observa hipermetabolismo asociado al tejido irregular prepectoral derecho, de etiología indeterminada.