

Anexos de la publicación: [Shock hipovolémico secundario a obstrucción intestinal en asa cerrada con isquemia ileal y trombosis mesentérica superior: a propósito de un caso](#)

ANEXOS

Imagen 1 – Corte axial de angio-TC: hematoma agudo en pared abdominal inferior izquierda que se extiende hacia el espacio de Retzius.

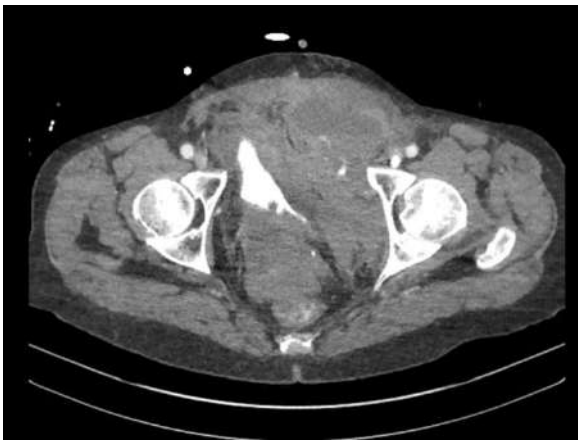

Imagen 2 – Corte axial de angio-TC en fase portal: extravasación activa de contraste sugestiva de sangrado arterial en arteria epigástrica inferior.

