

**Fracturas de cadera quirúrgicas con tracción cutánea y su relación con el desarrollo de úlceras por presión**

Imagen 1: Paciente al ingreso



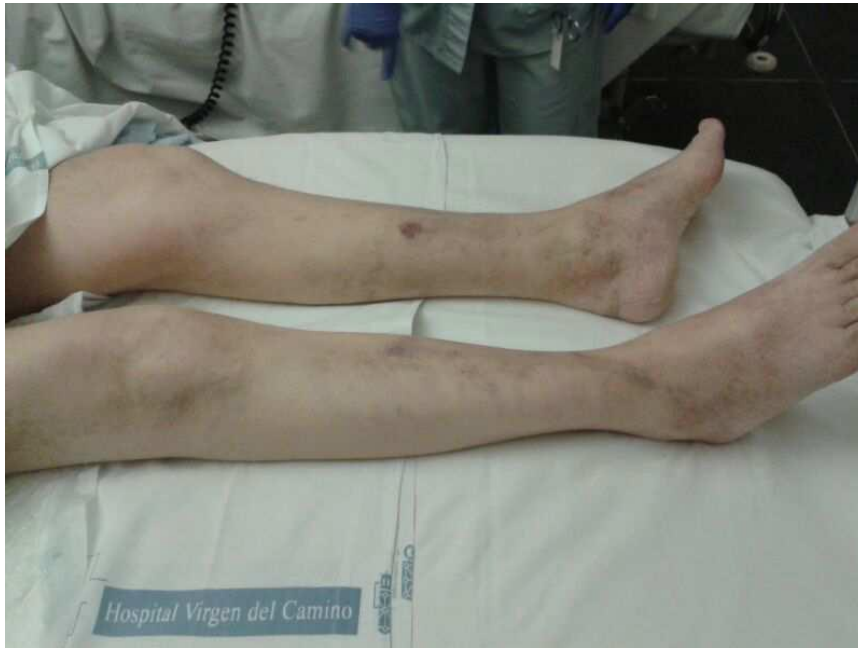

Imagen 2: Material a utiliza



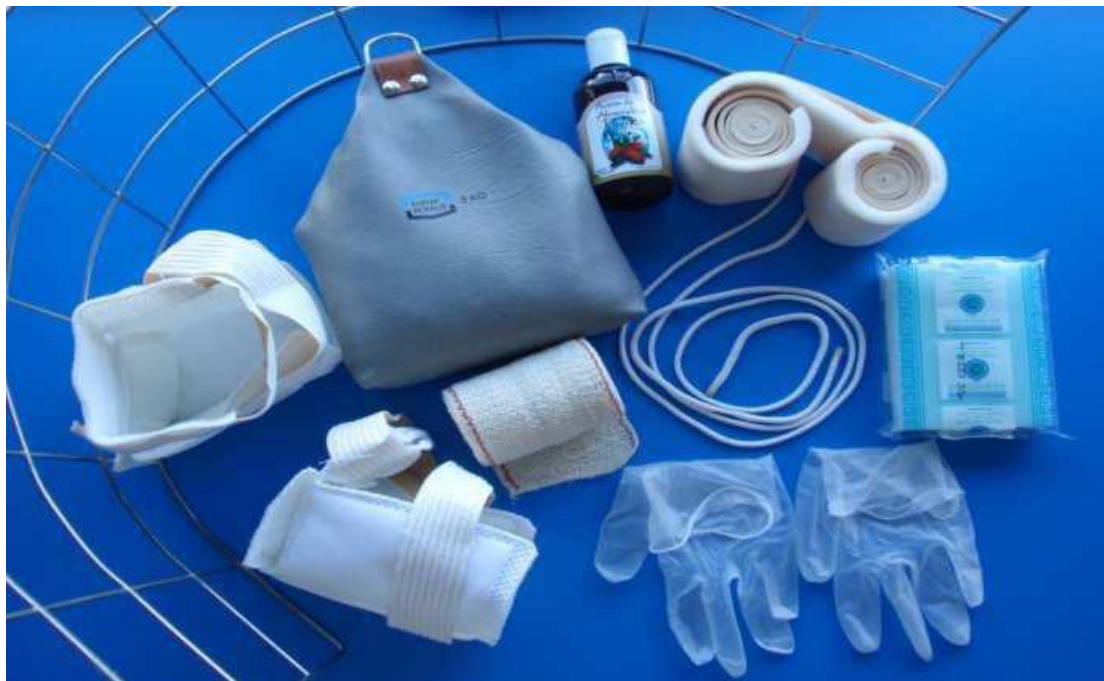

Imagen 3: Colocación de bandas para el posterior vendado y sujeción de la tracción.



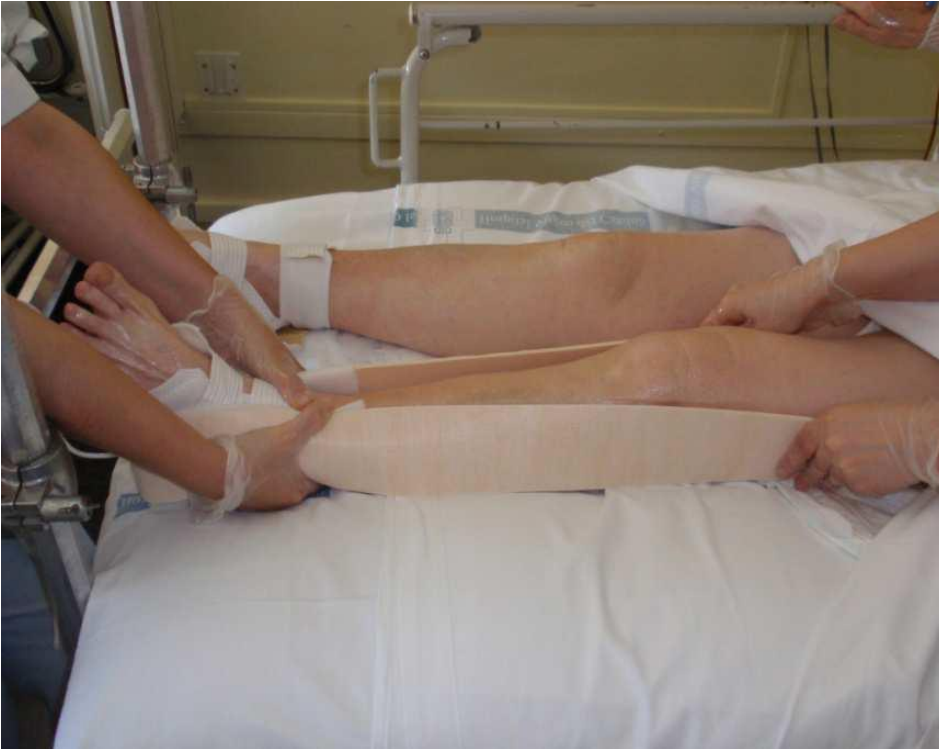

Imagen 4: Vendaje de la extremidad



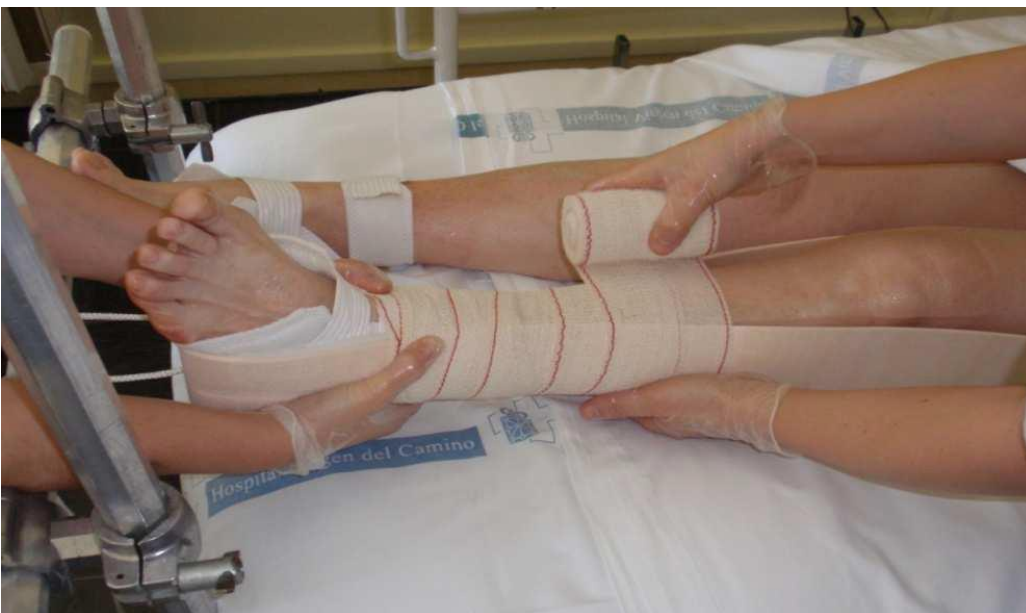

Imagen 5: Colocación del peso que realizará la tracción.



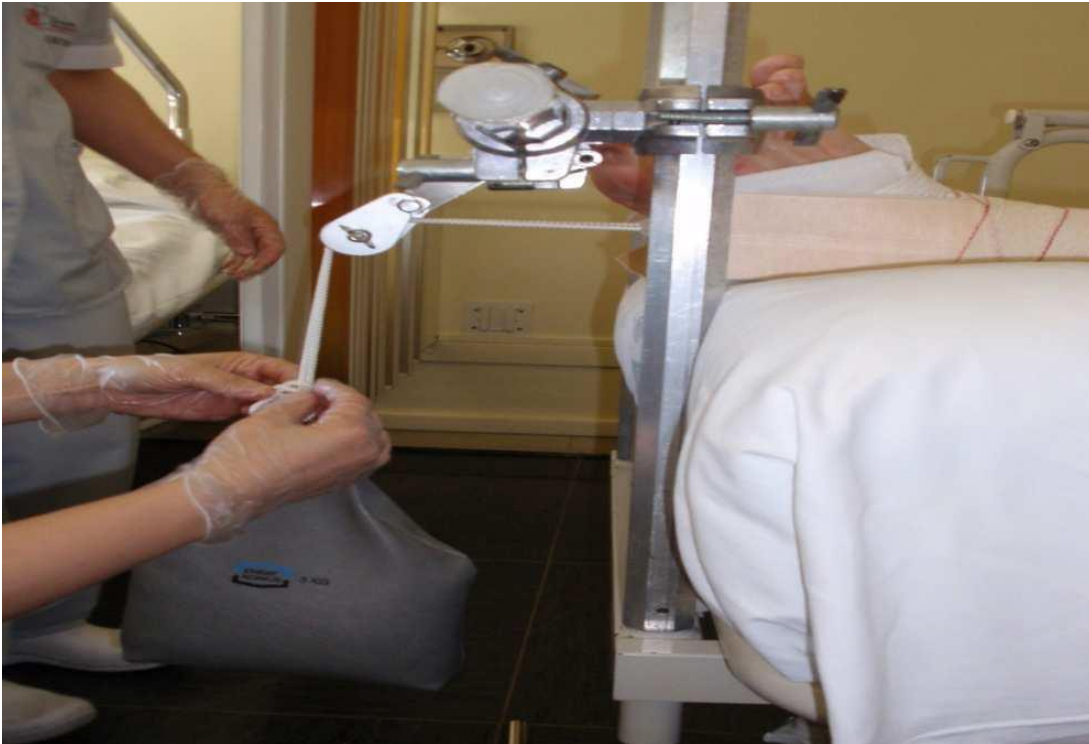

Imagen 6: Colocación del arco protector.



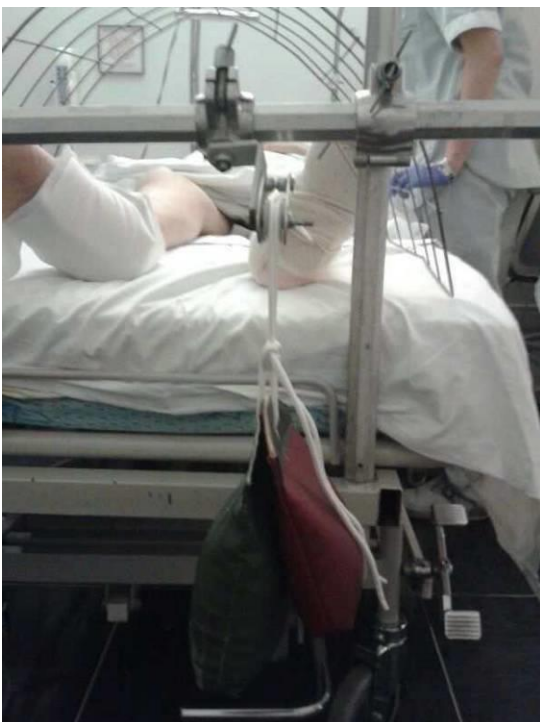

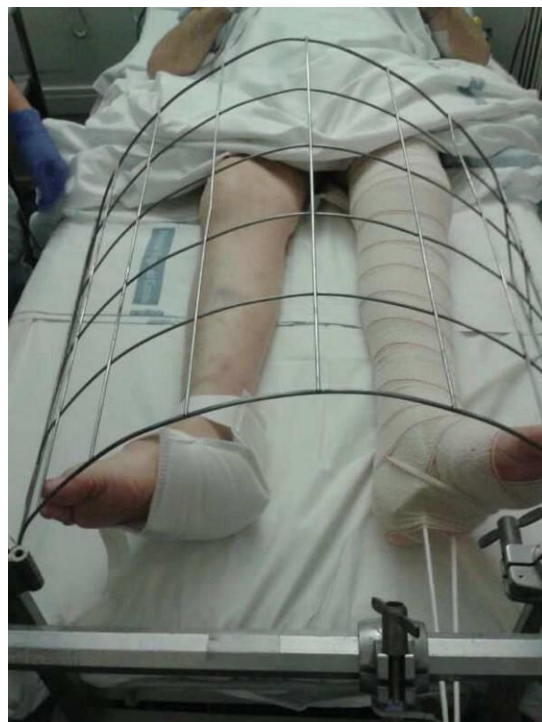

Imagen 7: Comparativa de material en antiguo protocolo y actual.

