



Imagen 1: lesión subungueal



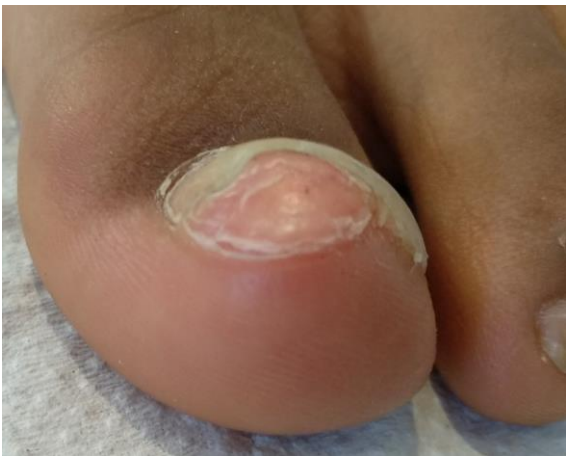

Imagen 2: lesión subungueal



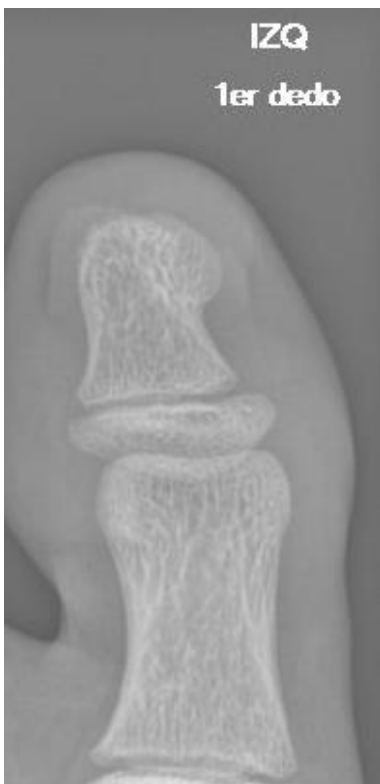

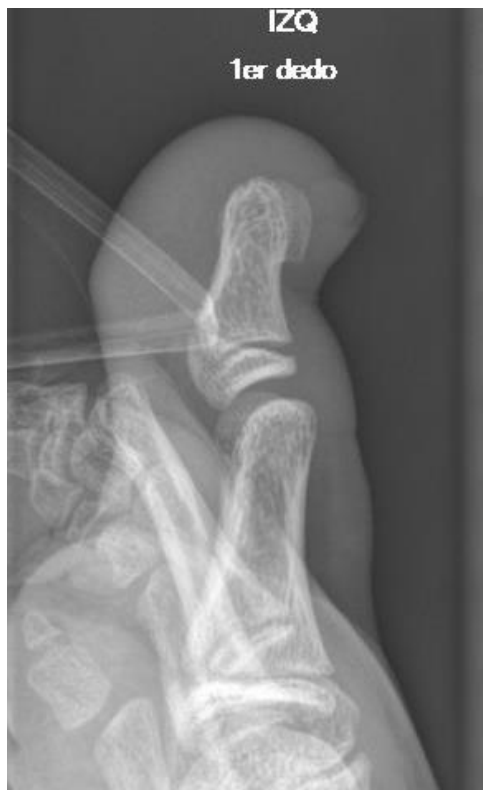

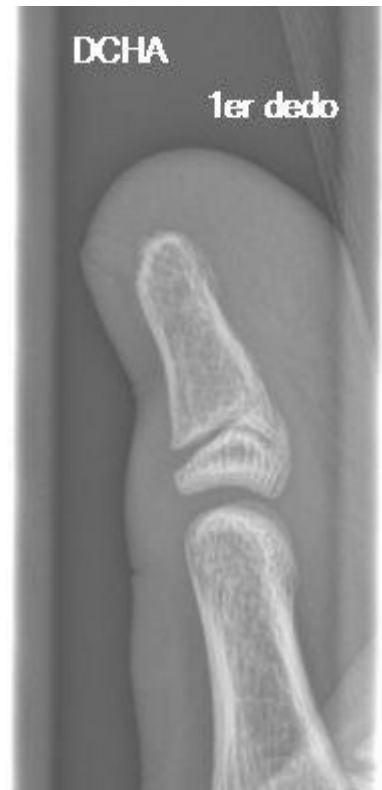

Imágenes 3,4 y 5: Radiografía AP y lateral de primer dedo de pie izquierdo, así como primer dedo de pie contralateral, sano (respectivamente)