



Foto 1: exantema purpúrico en extremidades inferiores.



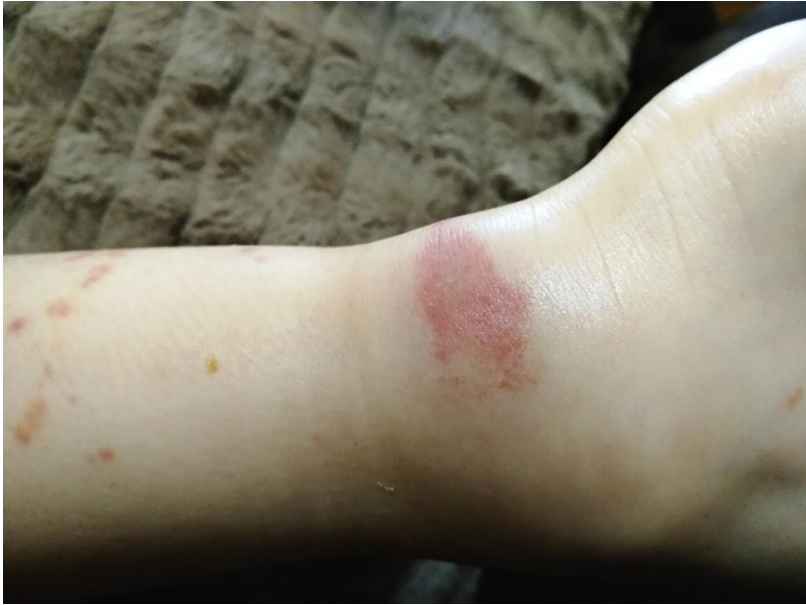

Foto 2: artritis de tobillo izq.



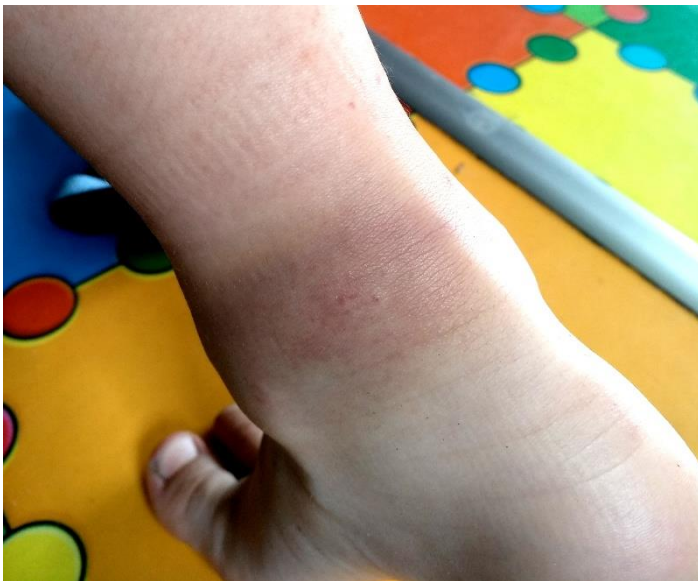

Foto 3: artritis de tobillo dcho.