

Anexos



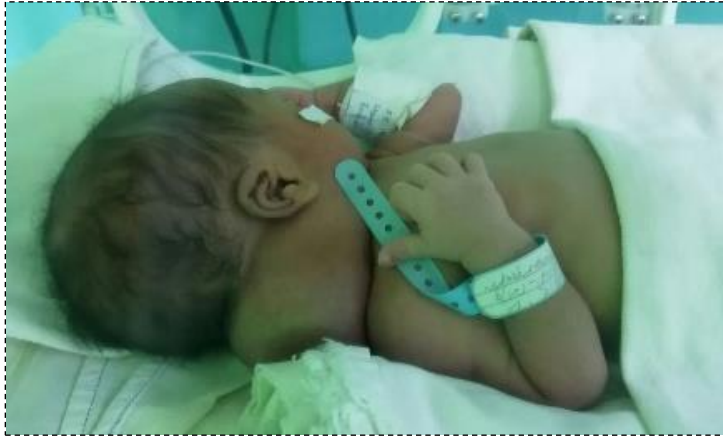

Figura 1 Linfangioma cervical derecho



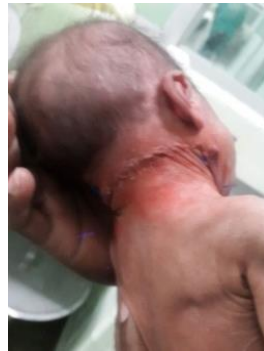

Figura 2 Posterior Exéresis Linfangioma

Figura 3 Posterior Exéresis

