



Imagen 1: Placas de morfología anular con márgenes bien definidos en espalda y cuello.



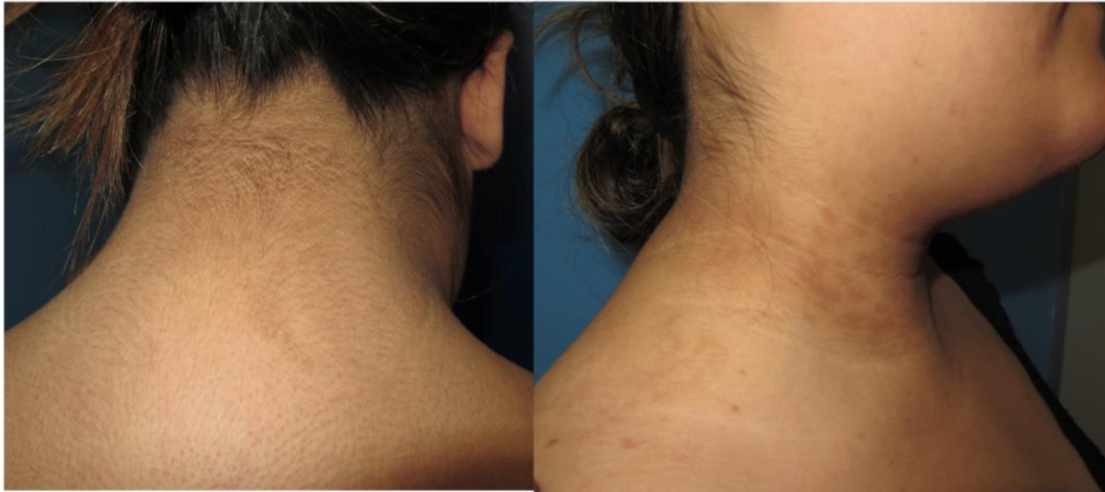

Imagen 2: Resolución de la clínica cutánea con ligera pigmentación residual postinflamatoria tras un mes de tratamiento.